



C25

(1017869)

Encéfalo de lujo con arterias en la base de la cabeza, desmontable en 8 piezas

Español

A1	Huesos
A2	Arterias cerebrales
A3	Nervios craneales
A4	Senos venosos de la duramadre
B	Encéfalo
C	Telencéfalo
D	Diencéfalo
E	Mesencéfalo
F	Puente troncoencefálico
G	Bulbo raquídeo
H	Cerebelo

BASE DEL CRÁNEO

Vista interna

HUESOS

1	Hueso frontal
2	Lámina cribosa
3	Fosa craneal anterior
4	Fosa craneal media
5	Fosa craneal posterior
6	Cuerpo vertebral con médula espinal

ARTERIAS del CEREBRO

7	A. oftálmica
Círculo de Willis	
8	A. cerebral anterior
9	A. comunicante anterior
10	A. carótida interna
11	A. comunicante posterior
12	A. cerebral posterior
13	A. cerebelosa superior
14	A. meníngea media
15	A. basilar
16	A. laberíntica
17	A. cerebelosa anteroinferior
18	A. vertebral
19	A. espinal anterior
20	A. cerebelosa posteroinferior

SENO DURAL VENOSO

21	Seno esfenoparietal
22	Seno cavernoso
23	Seno intercavernosos
24	Seno petroso superior
25	Seno petroso inferior
26	Seno sigmoideo
27	Seno marginal

28	Seno occipital
29	Seno transverso
30	Seno sagital superior
31	Seno recto
32	Confluencia sinusal
33	Vv. diploicas

NERVIOS CRANEANOS

I	N. olfatorios [I]
Ia	Bulbo olfatorio
Ib	Tracto olfatorio
II	N. óptico [II]
III	N. oculomotor [III]
IV	N. troclear [IV]
V	N. trigémino [V]
Vg	Ganglio trigeminal
Vx	N. oftálmico [V/1]
Vy	N. maxilar [V/2]
Vz	N. mandibular [V/3]
VI	N. abducens [VI]
VII	N. facial [VII]
VIII	N. vestibulococlear [VIII]
IX	N. glosofaríngeo [XI]
X	N. vago [X]
XI	N. accesorio [XI]
XII	N. hipogloso [XII]

TELENCÉFALO

1	Lóbulo frontal
2	Lóbulo parietal
3	Lóbulo temporal
4	Lóbulo occipital
5	Surco central
6	Surco lateral
7	Cuerpo calloso
7a	Pico
7b	Rodilla
7c	Tronco
7d	Esplenio
8	Hipocampo
9	Fascia dentata
10	Cuerno temporal del ventrículo lateral
11	Fórnix
12	Ínsula
13	A. cerebral media
14	A. carótida interna
15	A. cerebral anterior
16	Comisura anterior
17	Comisura posterior

Encéfalo de lujo con arterias en la base de la cabeza, desmontable en 8 piezas

	DIENCÉFALO	55	Lobulillo semilunar superior
18	Cápsula interna	56	Lobulillo semilunar inferior
19	Vena talamoestriada	57	Lobulillo grácil
20	Núcleo caudado	58	Lobulillo digástrico
21	Tercer ventrículo	59	Tonsilla cerebelosa
II	N. óptico [II]	60	Úvula del cerebelo
IIx	Cuerpo geniculado lateral	61	Flóculo
IIy	Cuerpo geniculado medial	62	Pedúnculo del flóculo
IIz	Tracto óptico	63	A. cerebelosa superior
23	Quiasma óptico	64	A. cerebelosa anteroinferior
24	Comisura intertalámica	65	A. cerebelosa posteroinferior
25	Foramen interventricular	66	Pedúnculo cerebeloso superior
26	Glándula pineal	67	Pedúnculo cerebeloso inferior
27	Tálamo	68	Pedúnculo cerebeloso medio
28	Hipotálamo	69	IV ventrículo
29	Cuerpo de la mama	70	Árbol de la vida
30	Infundíbulo		
31	Hipófisis		
	MESENCÉFALO		
32	Lámina cuadrigemina		
33	Tegmento mesencefálico		
34	Pedúnculo cerebral		
	PUENTE		
35	Surco basilar		
36	Pedúnculo cerebeloso medio		
37	Pedúnculo cerebeloso inferior		
38	Pedúnculo cerebeloso superior		
39	Velo medular superior		
40	Acueducto mesencefálico		
41	Colículo facial		
42	Estrías medulares del cuarto ventrículo		
	MÉDULA OBLONGA		
43	Pirámide del bulbo raquídeo		
44	Cisura mediana anterior		
45	Oliva		
46	Cordón lateral		
47	Fascículo cuneiforme (cordón de BURDACH)		
48	Fascículo grácil (cordón de GOLL)		
49	Tubérculo cuneiformes		
50	Tubérculo delgados		
	CEREBELO		
51	Vermis cerebelli [I-X]		
52	Folia cerebelosa		
53	Lobulillo cuadrangular		
54	Lóbulo simple		

A1

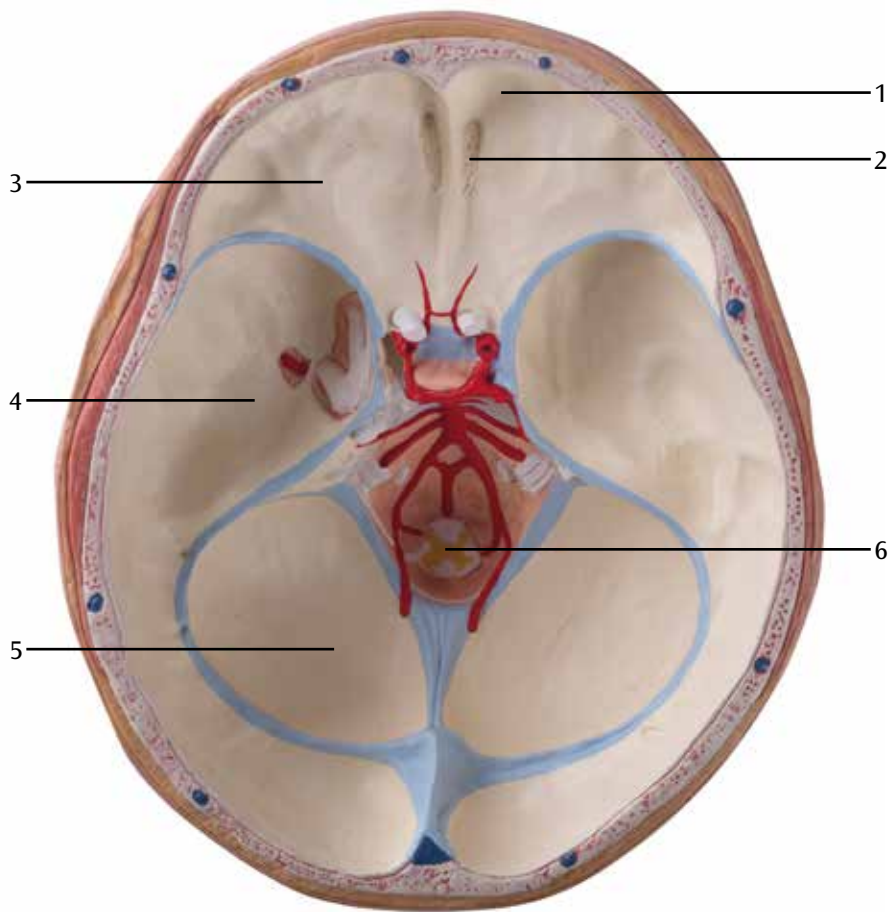

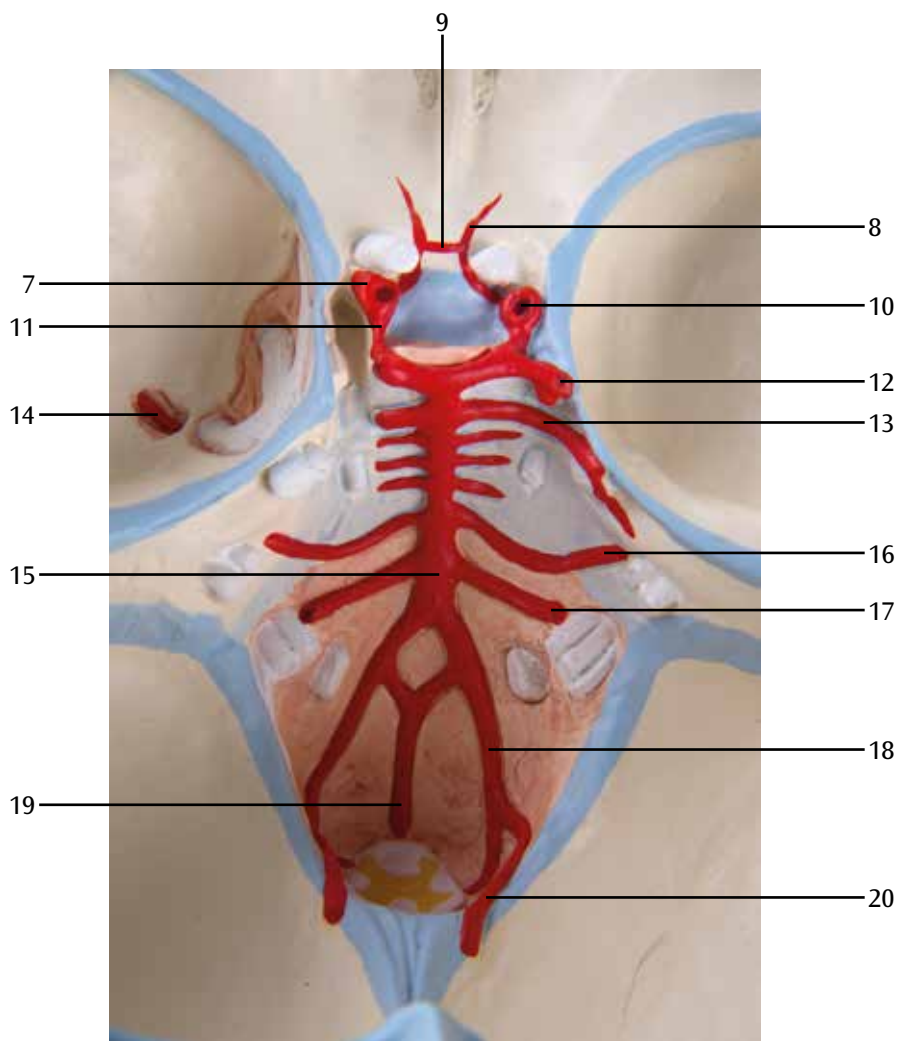

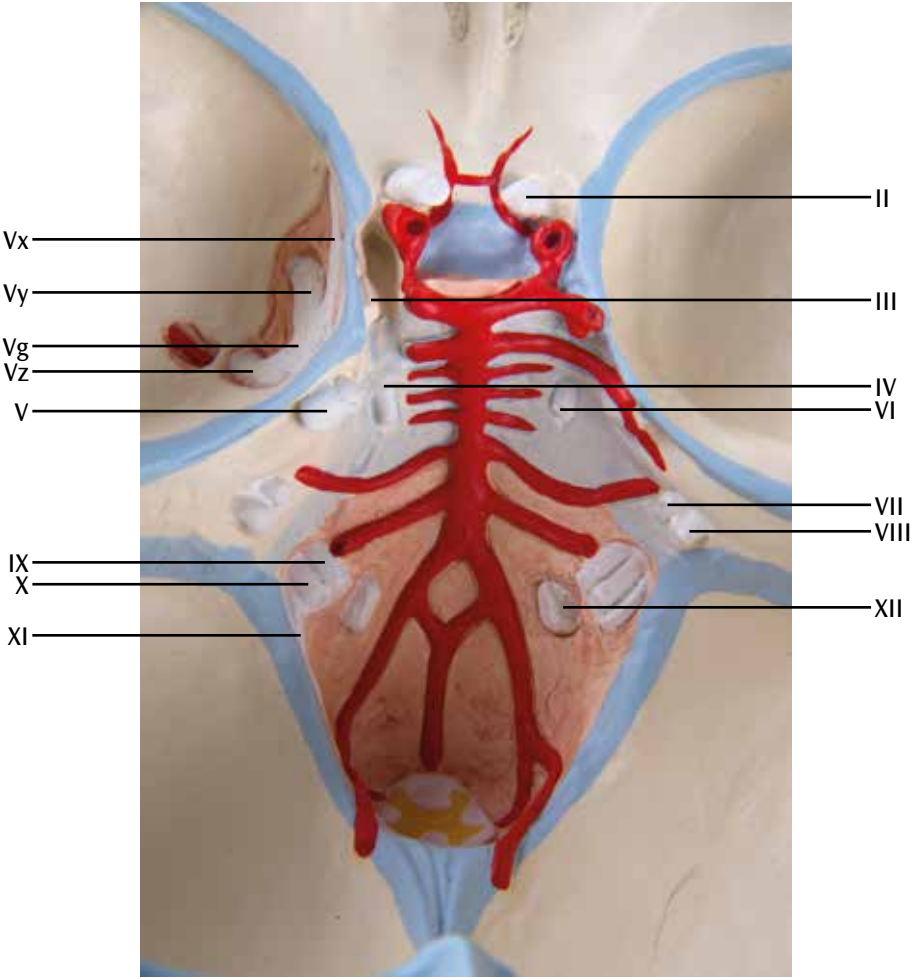

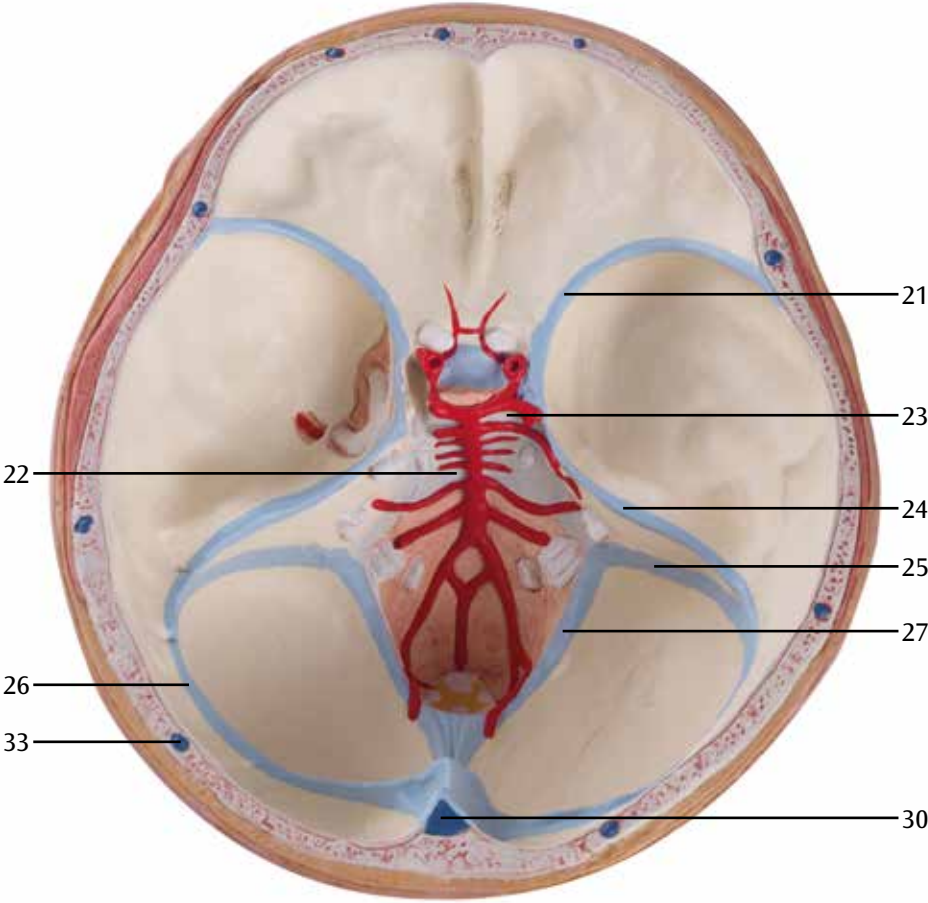

A4



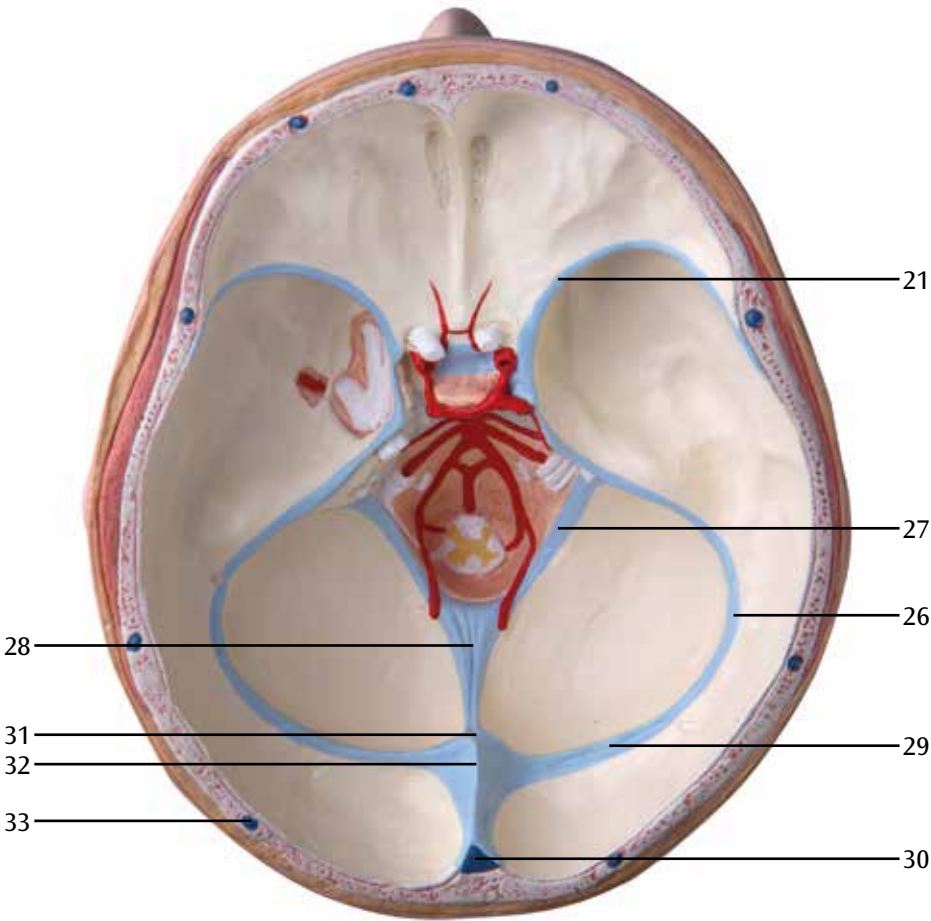

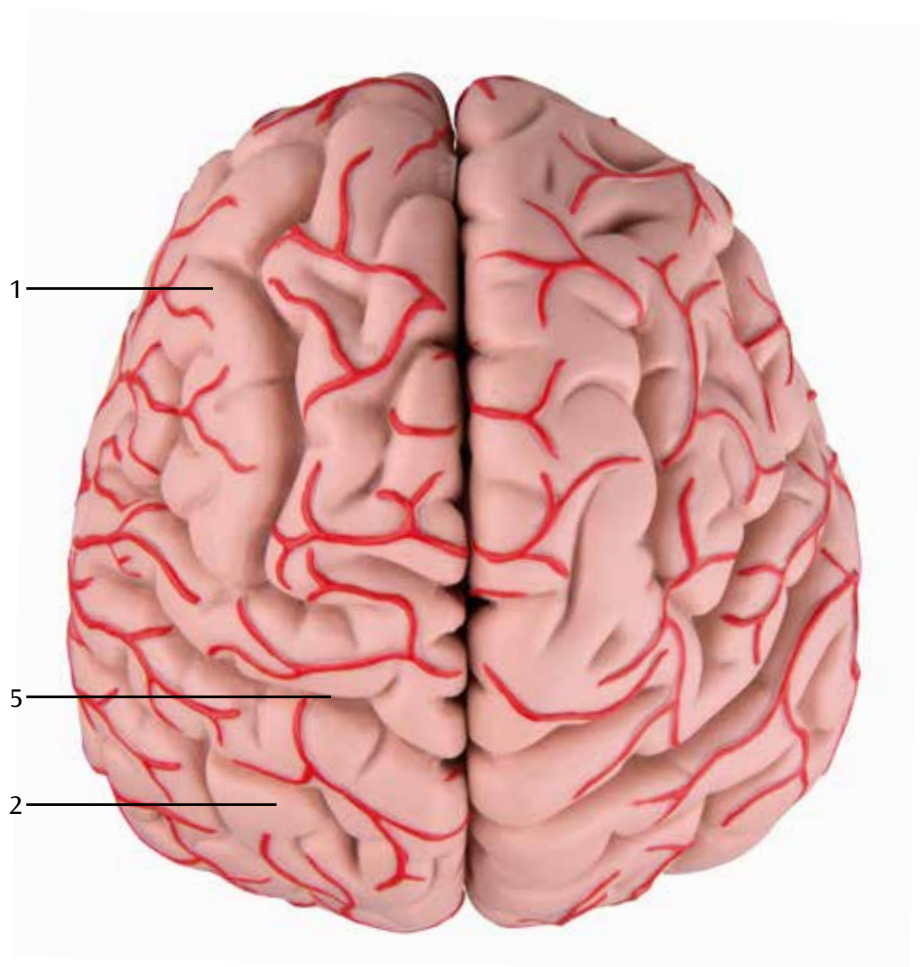

B



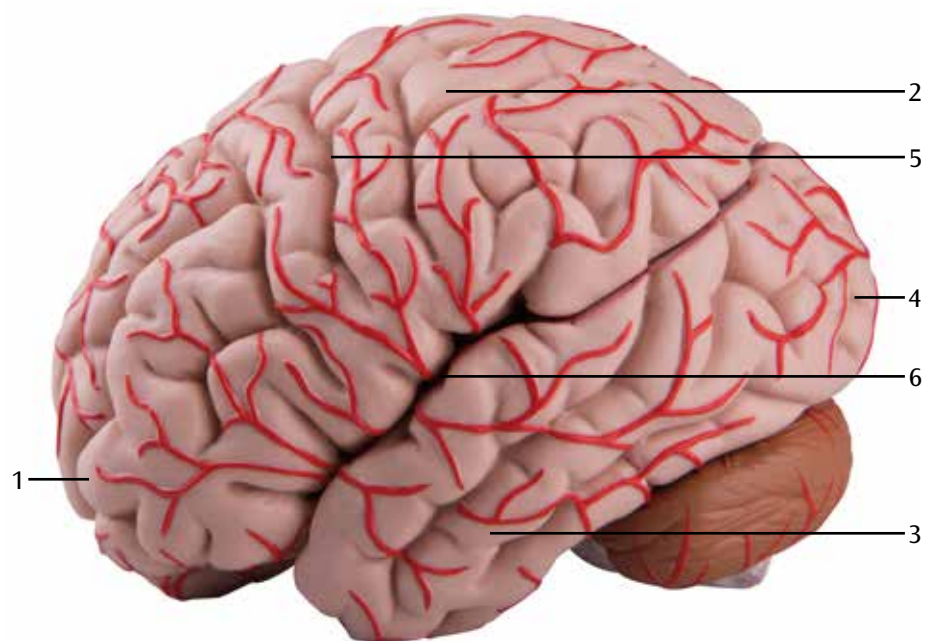

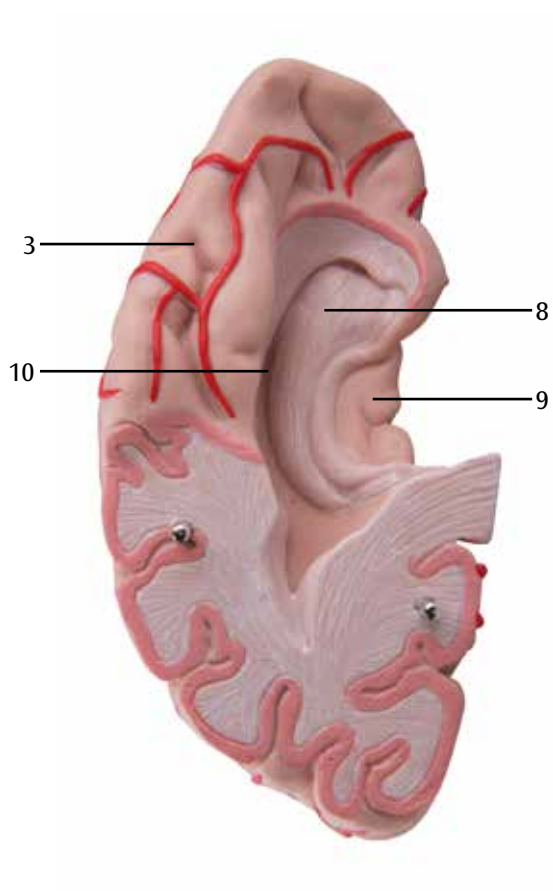

B



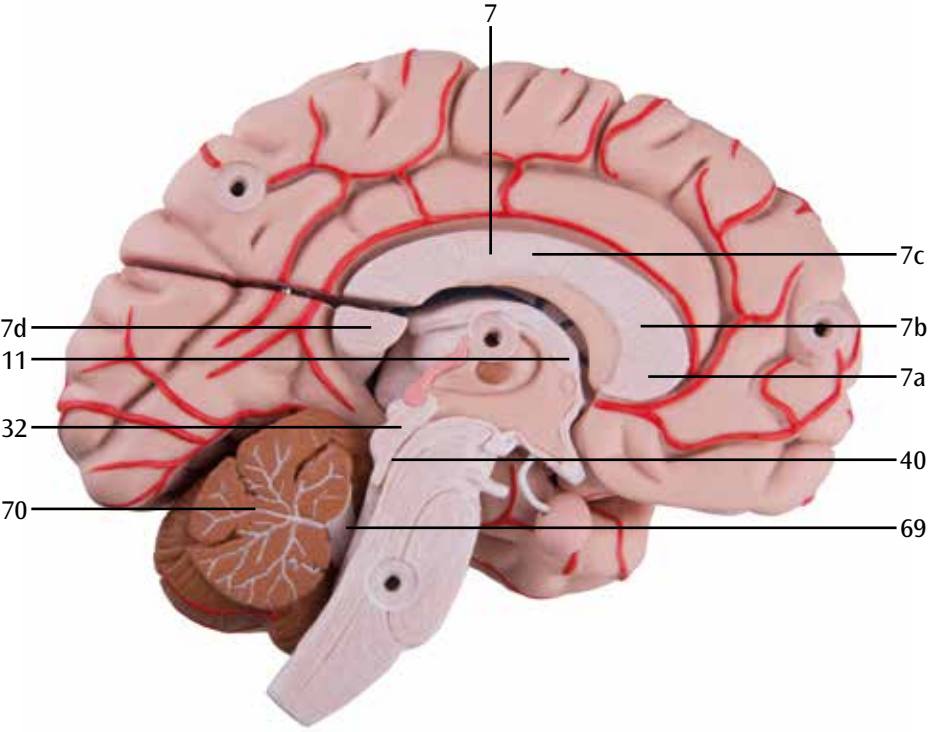

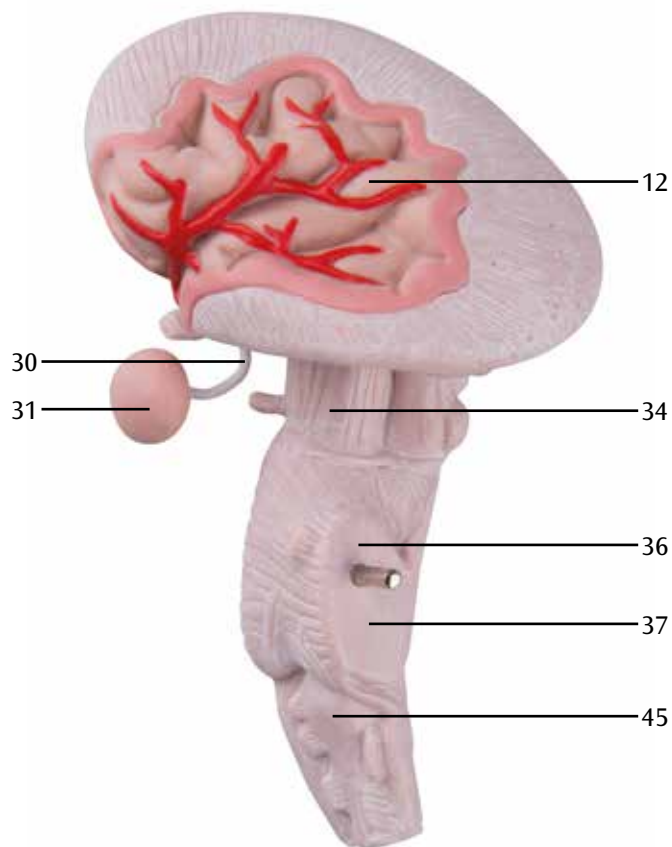

C – G



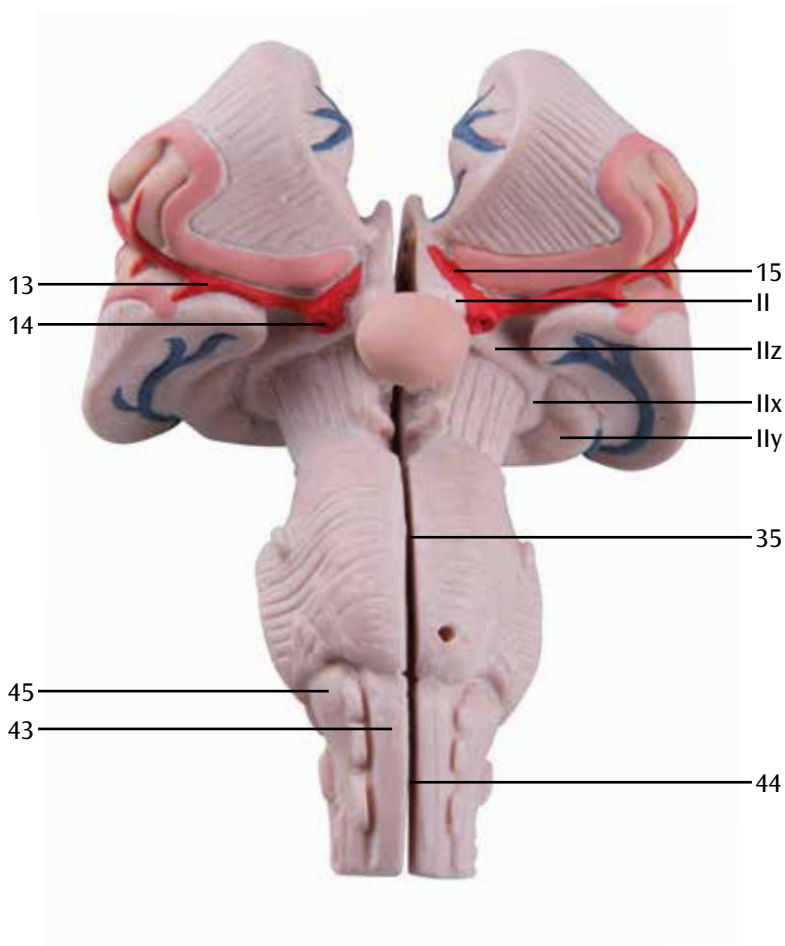

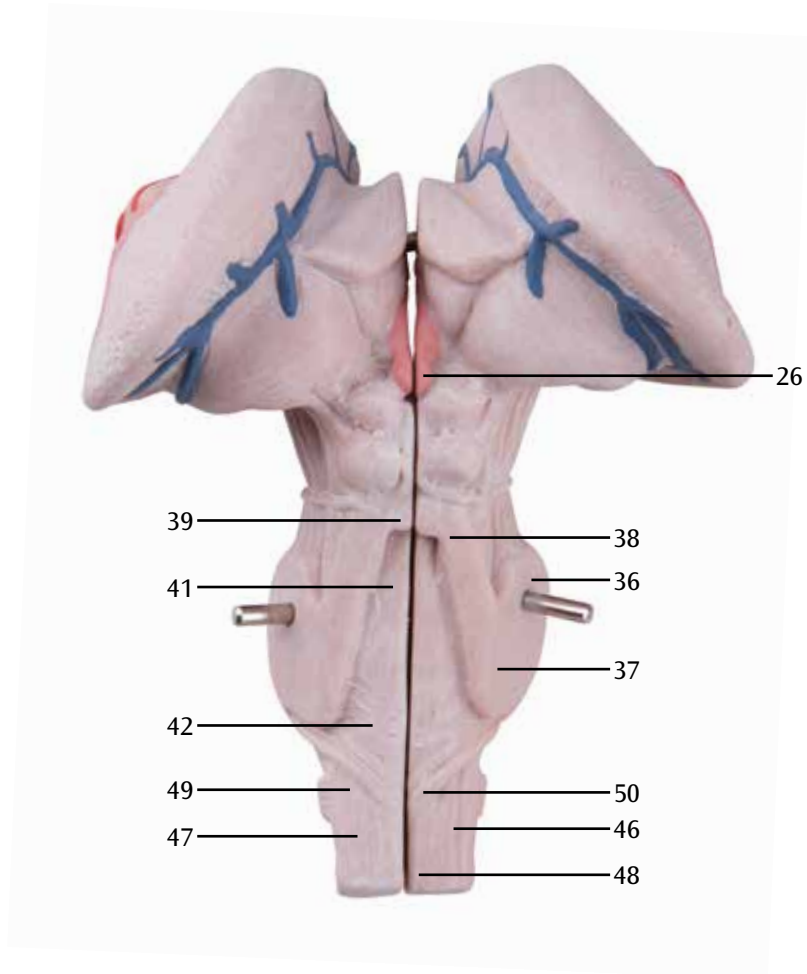

C – G





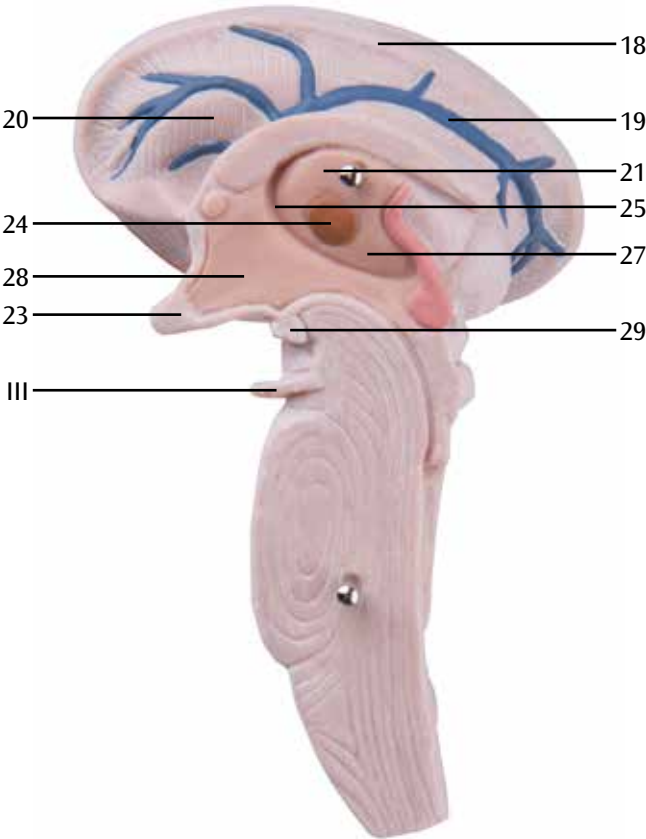

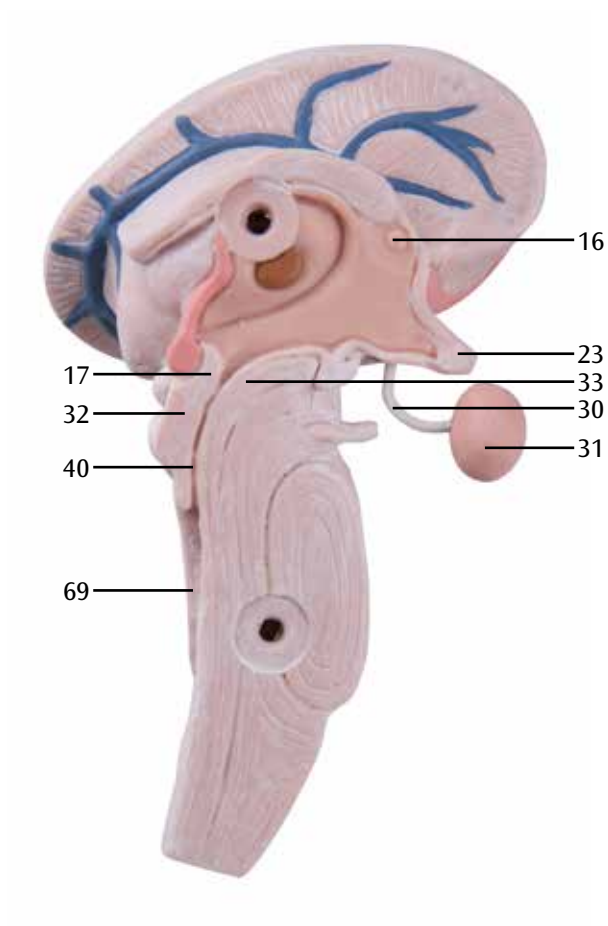

B





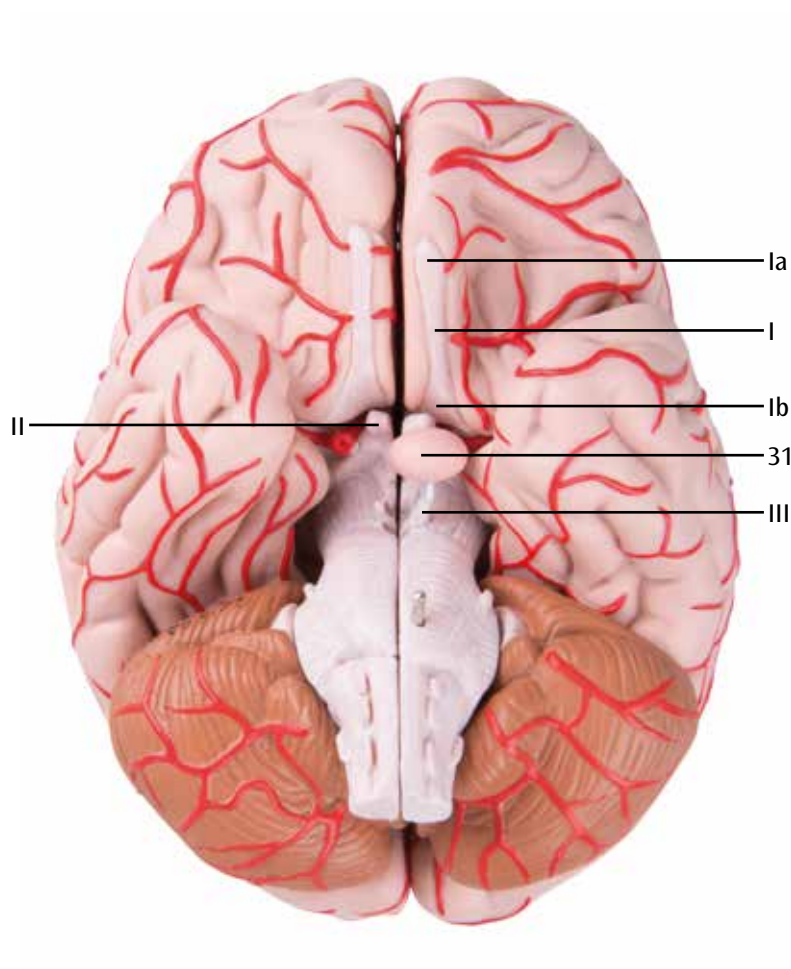

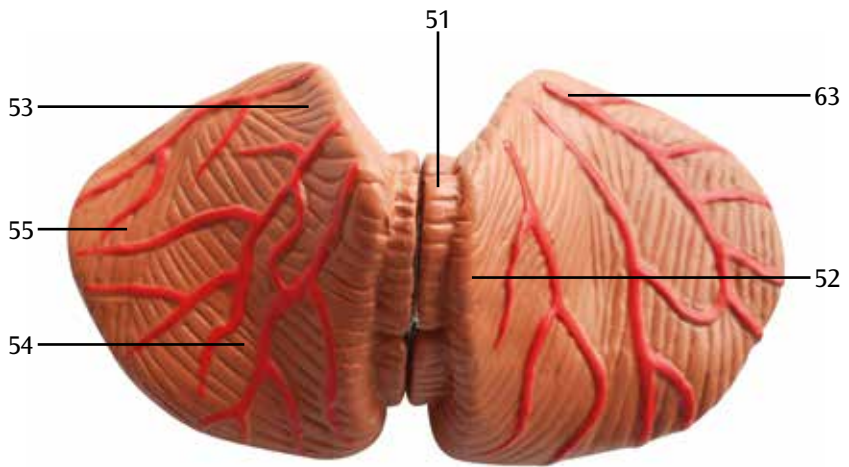

H





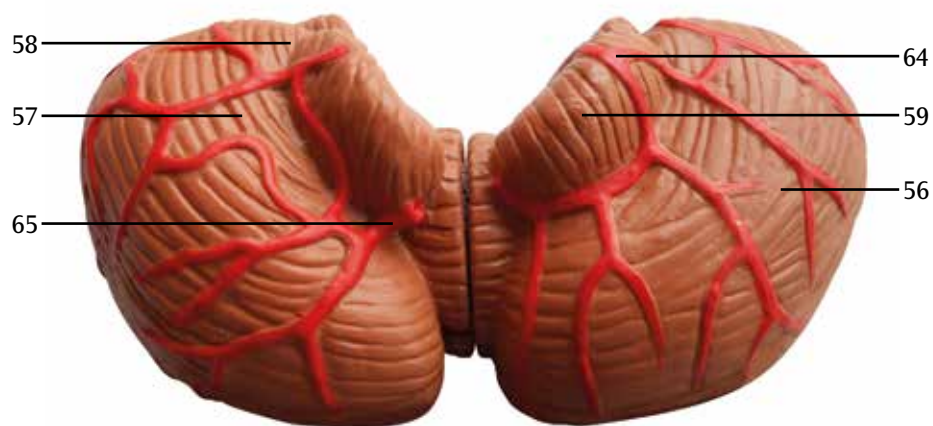

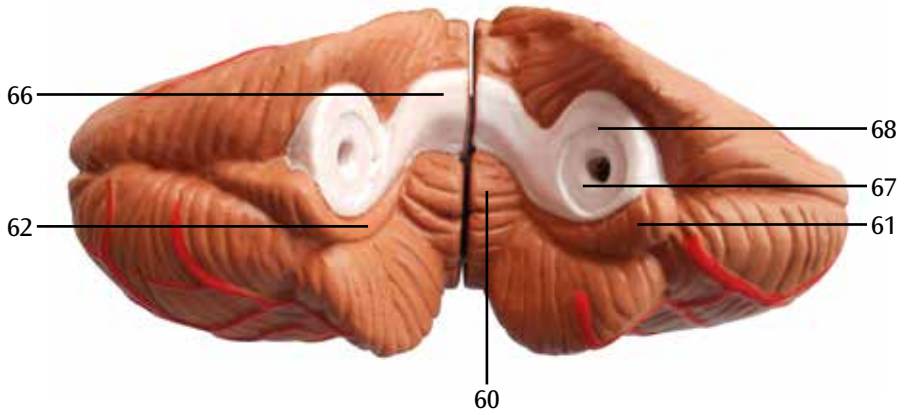

Distribuidor



✉ ventas@beracahmedica.mx

☎ 662 15 10 979